

42歳男性

A-com large AN

【現病歴】

頭痛の原因精査にて発見された
A-com AN

【生活歴】

喫煙：10本／日 26年
飲酒：機会飲酒
職業：消化器外科医

【既往歴】

高血圧：降圧剤内服中

【家族歴】

SAHなし，動脈瘤なし

前医MRA



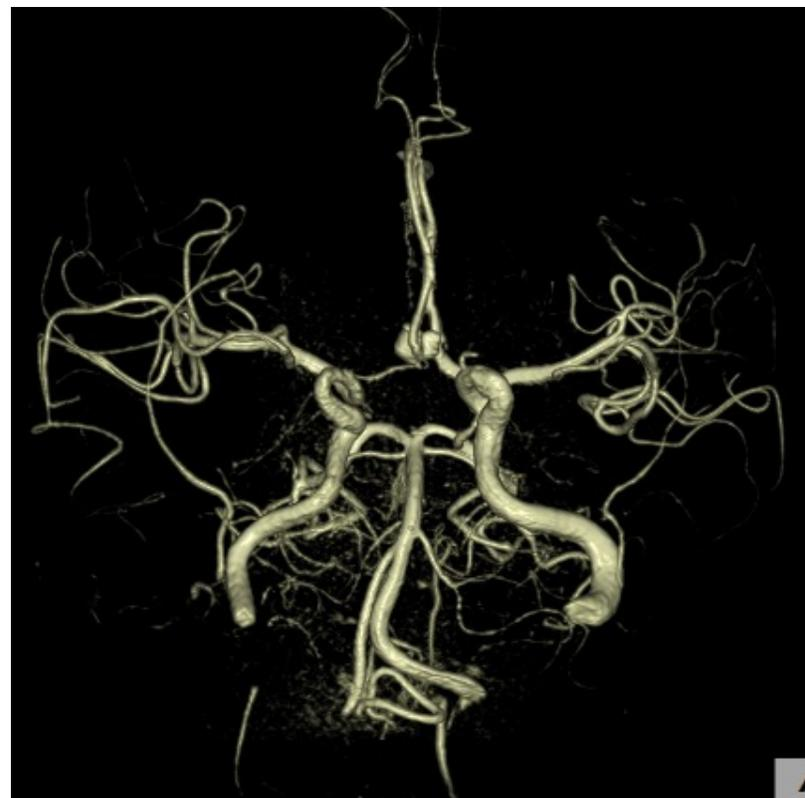

RC

R. ICAG

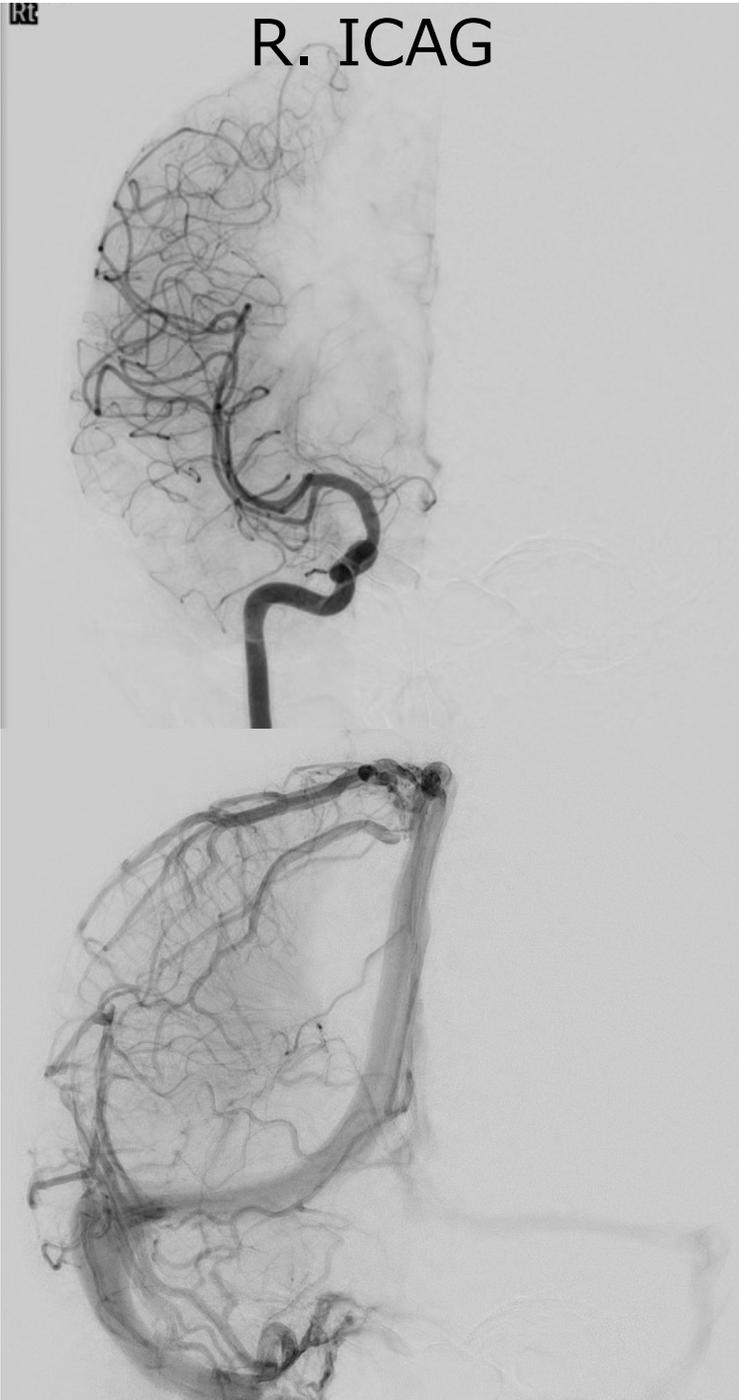

L. ICAG

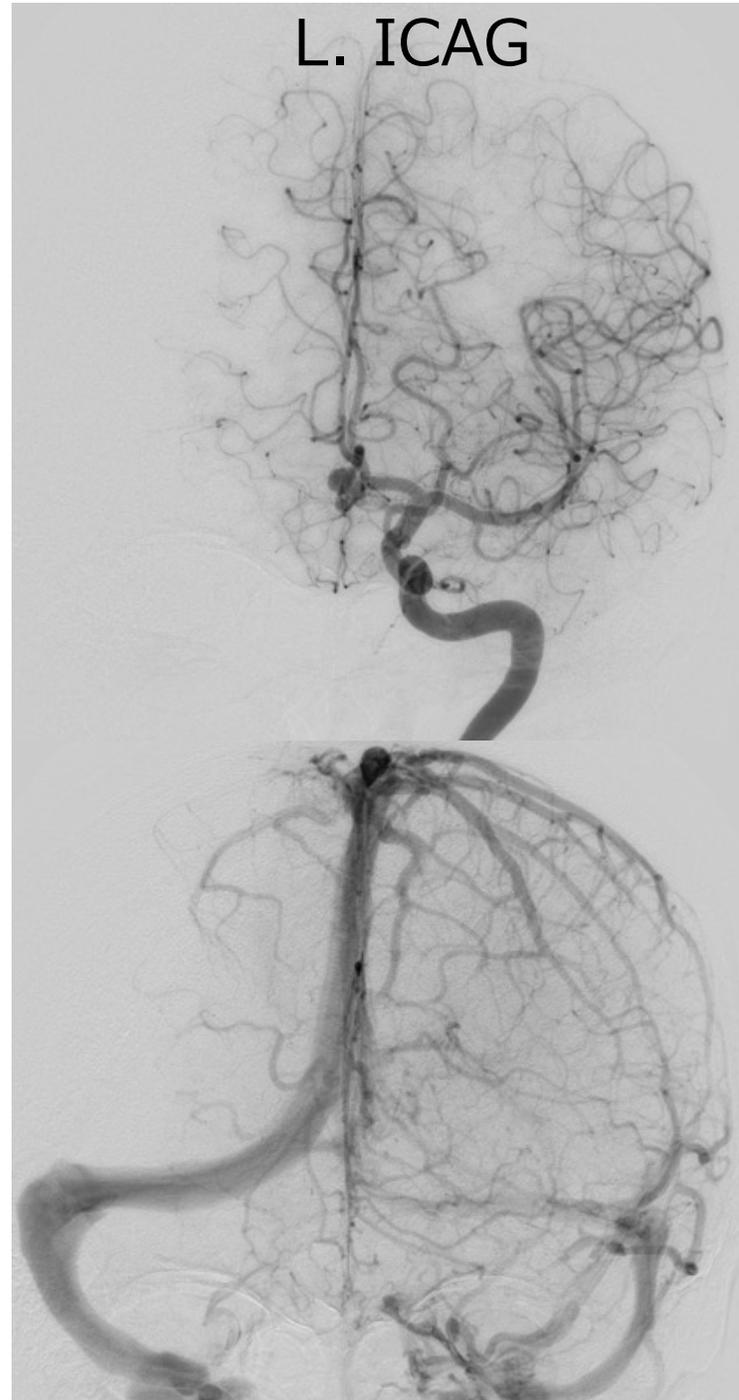

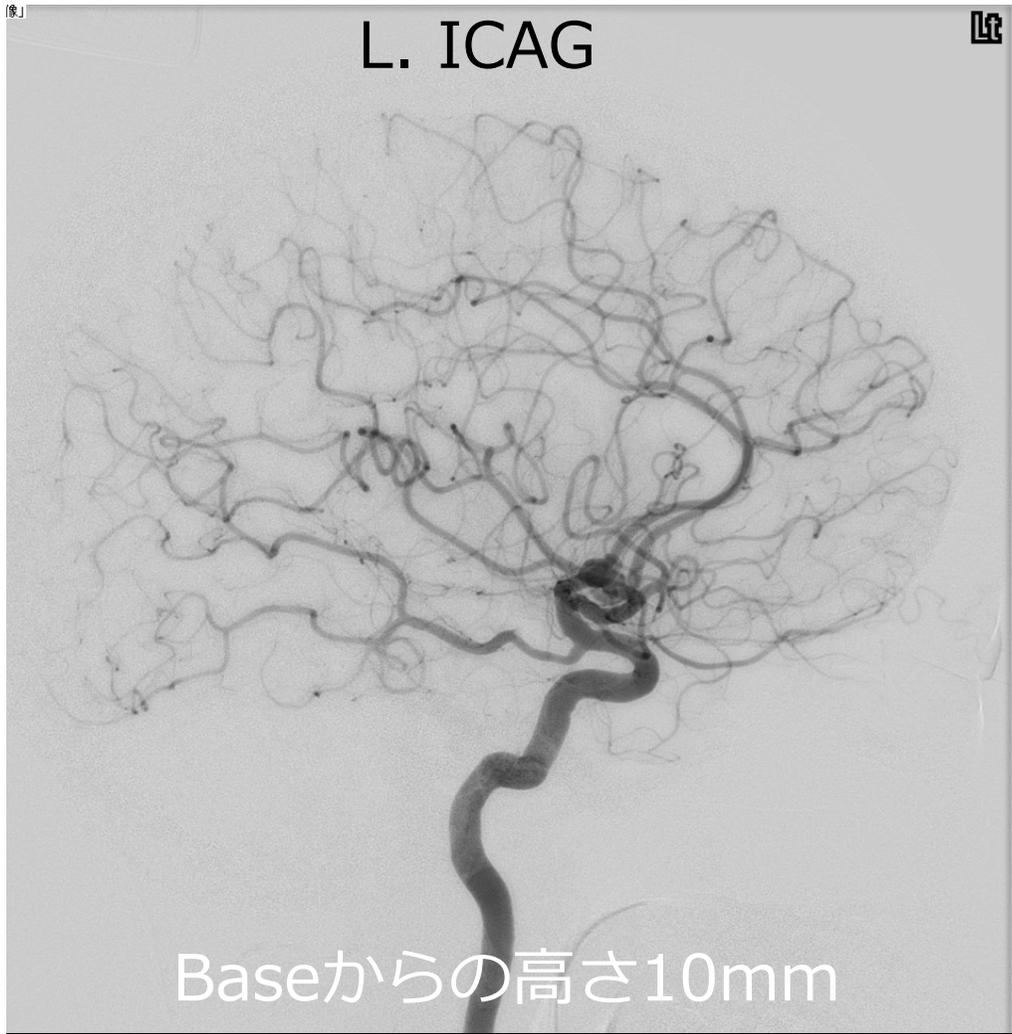

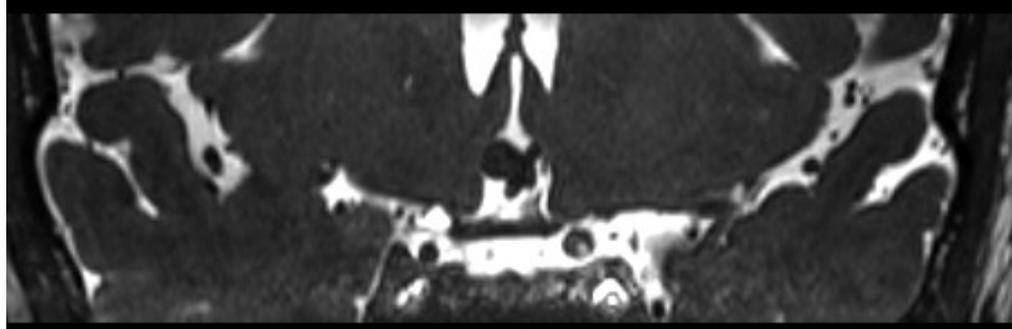

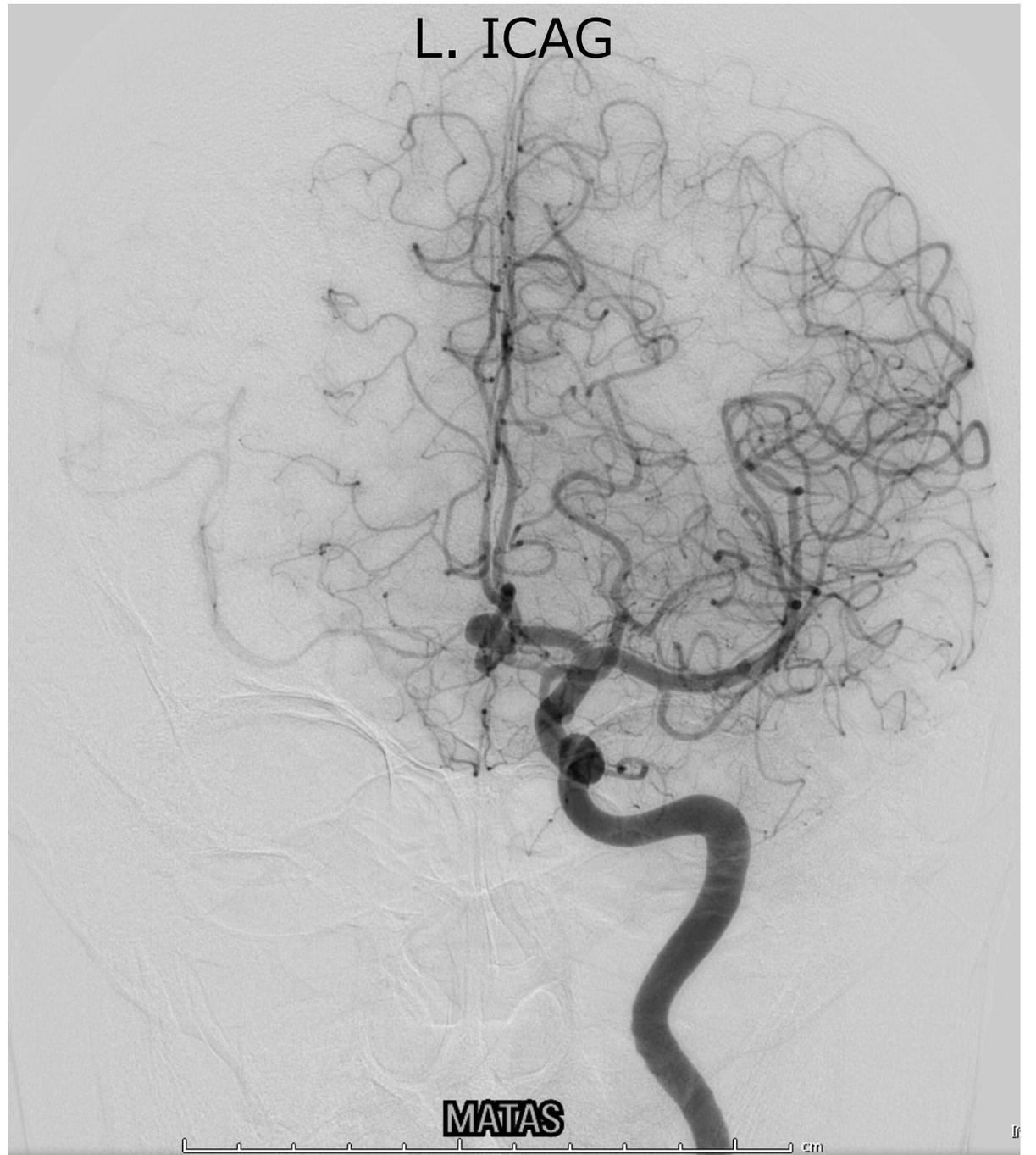

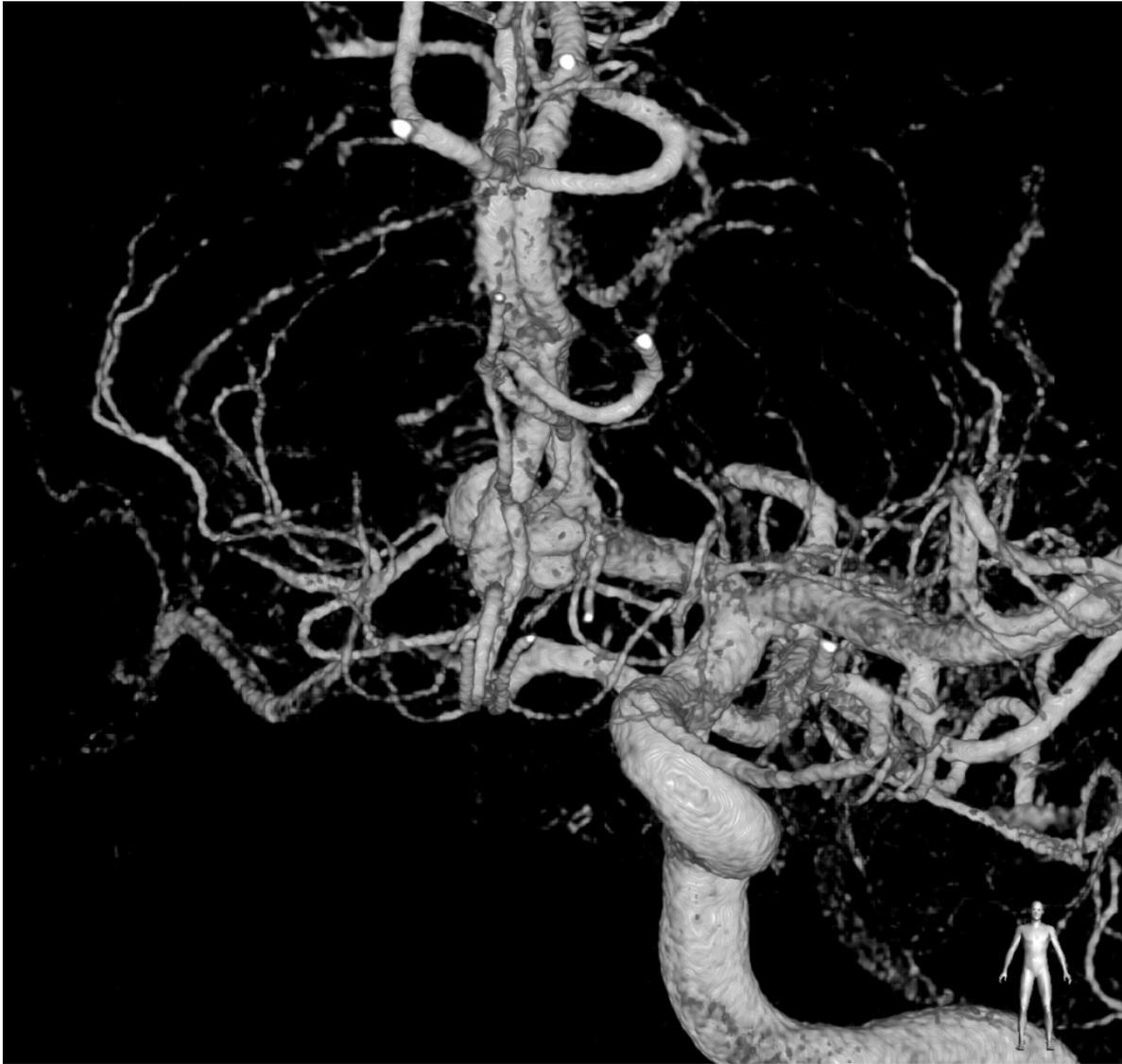

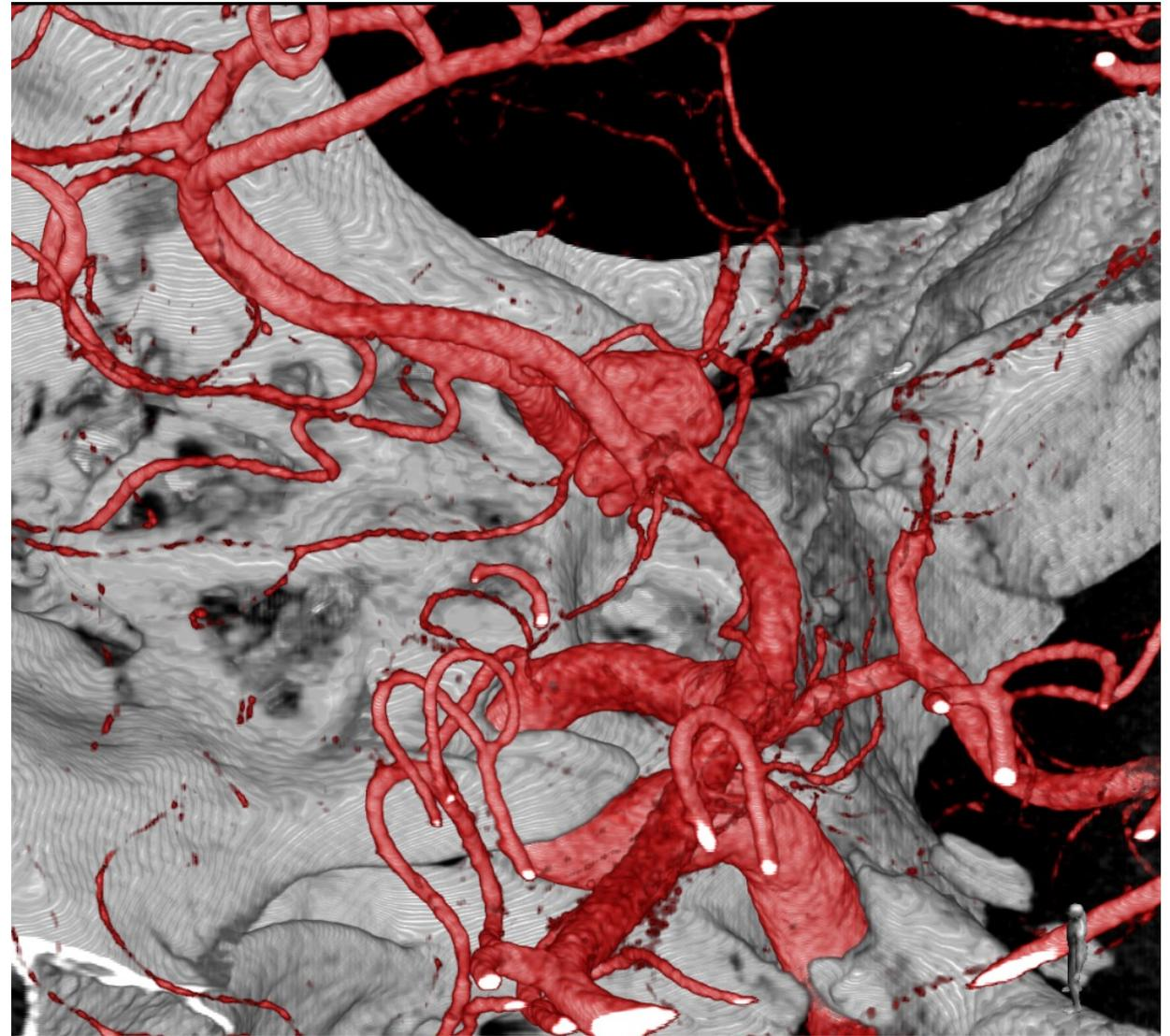

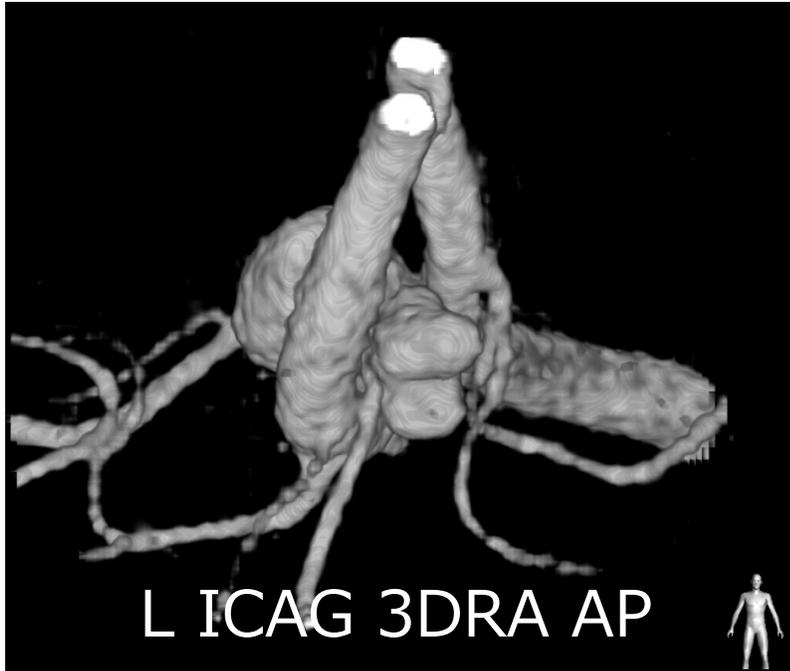

L ICAG 3DRA AP



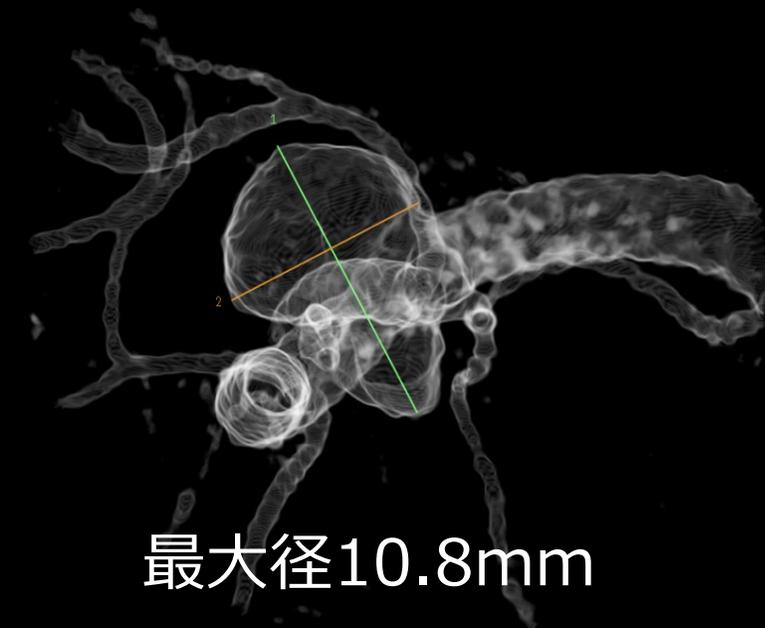

最大径10.8mm

Quick Measurement 1 10.03 mm
Quick Measurement 2 7.02 mm



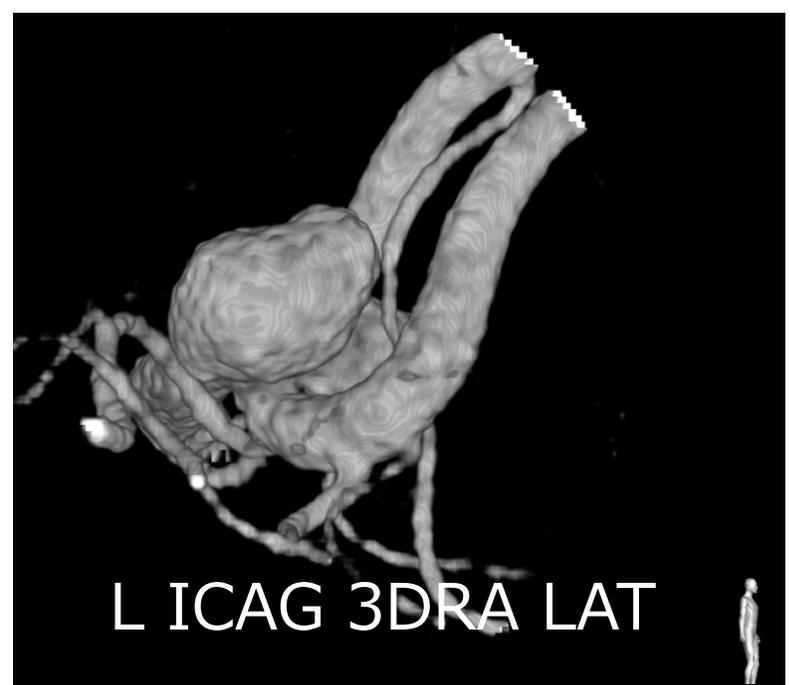

L ICAG 3DRA LAT



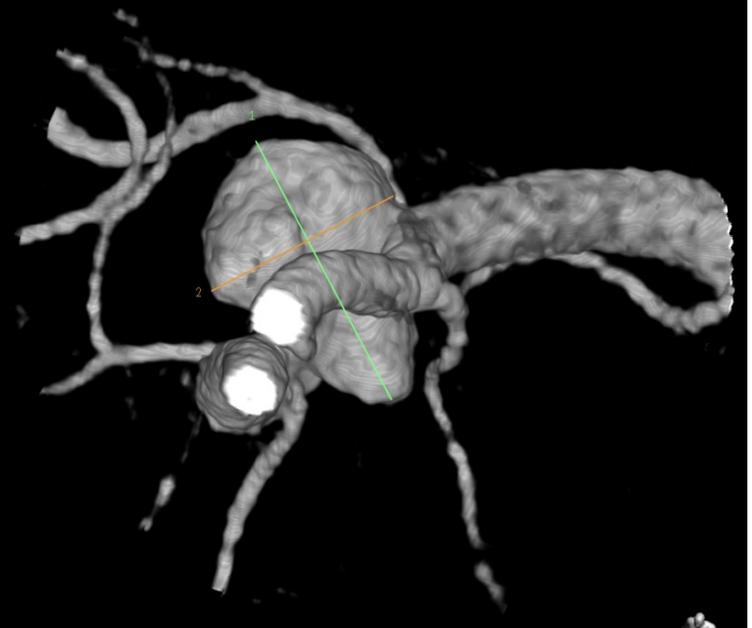

Quick Measurement 1 10.03 mm
Quick Measurement 2 7.02 mm



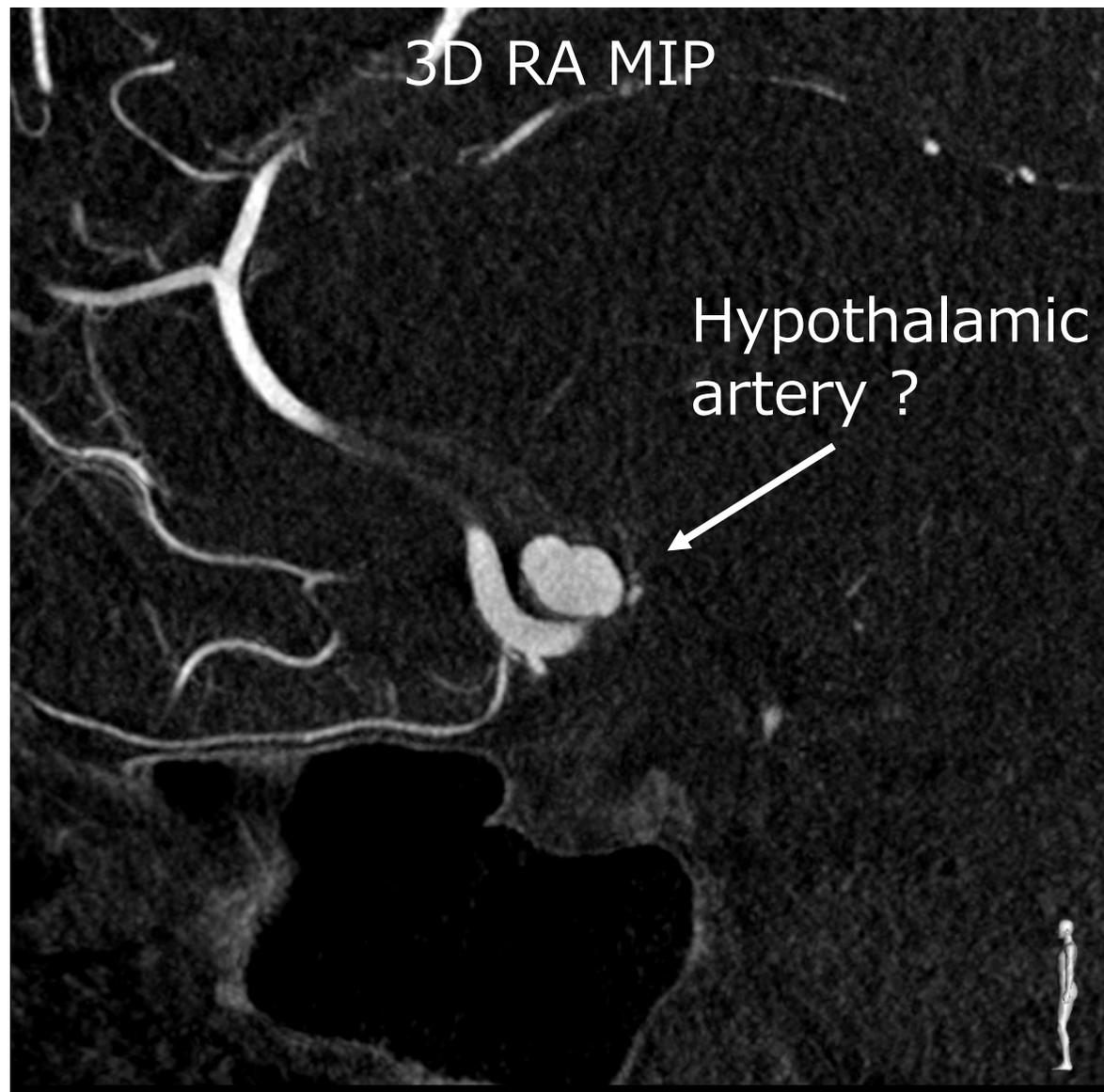

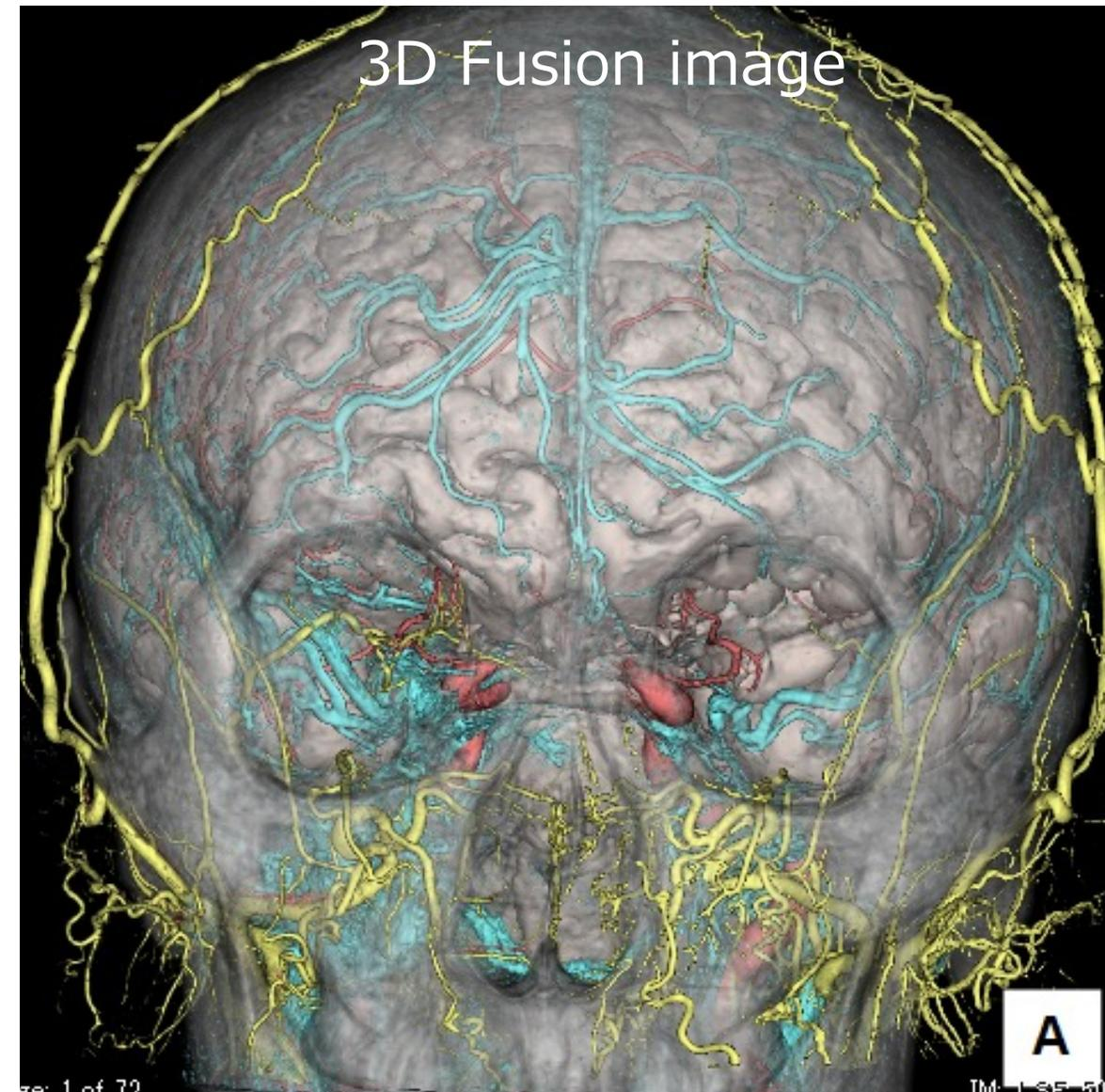

本症例のポイント

- A-com大型瘤
- 分葉状
- 両側A2の間に挟まる形で存在
- 上後ろ向き成分あり
- 前頭部の架橋静脈はIHAのスペースあり